

SZÍVMŰTÉTEIM UTÁN...

KÉSZÍTETTE:

F. E.

- ◎ SZÜLETÉSEM UTÁN → ORSZÁGOS KARDIOLÓGIAI INTÉZET:

DIAGNÓZIS:

- ◎ PULMONÁLIS ATRESIA
- ◎ KAMRAI SEPTUM-DEFECTUS
- ◎ DUCTUS DEPENDENS TÜDŐKERINGÉS
- ◎ 2 NAPOSAN SÜRGŐS ÉLETMENTŐ MŰTÉT (1.)

(COOLEY-SHUNT) (1987. 03. 03.)

FALLOT TETRALÓGIA:

- ◎ **KAMRAI SÖVÉNY HIÁNY**
- ◎ **LOVAGLÓ AORTA**
- ◎ **TÜDŐ ARTÉRIA SZŰKÜLET**
- ◎ **MEGVASTAGODOTT JOBBKAMRA**

FALLOT TETRALÓGIA:

Falot tetralógia: négy rendellenesség



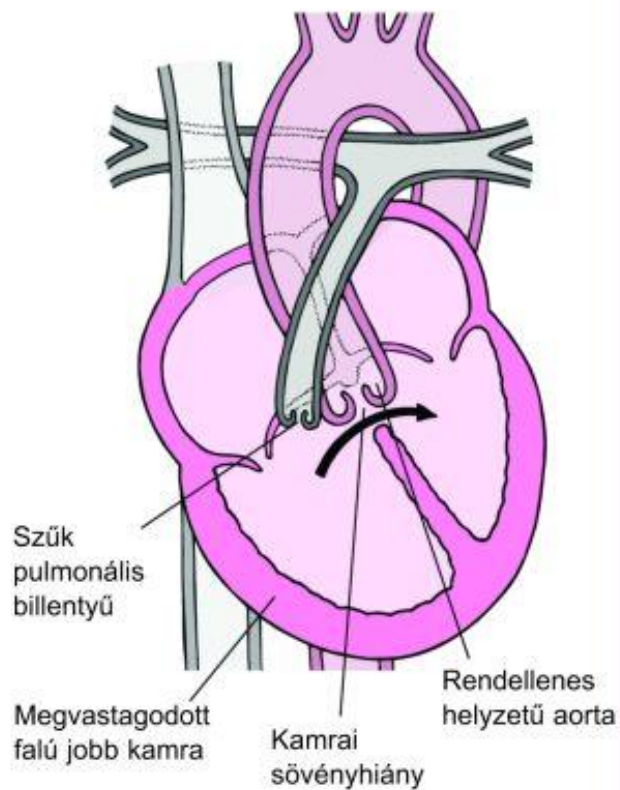

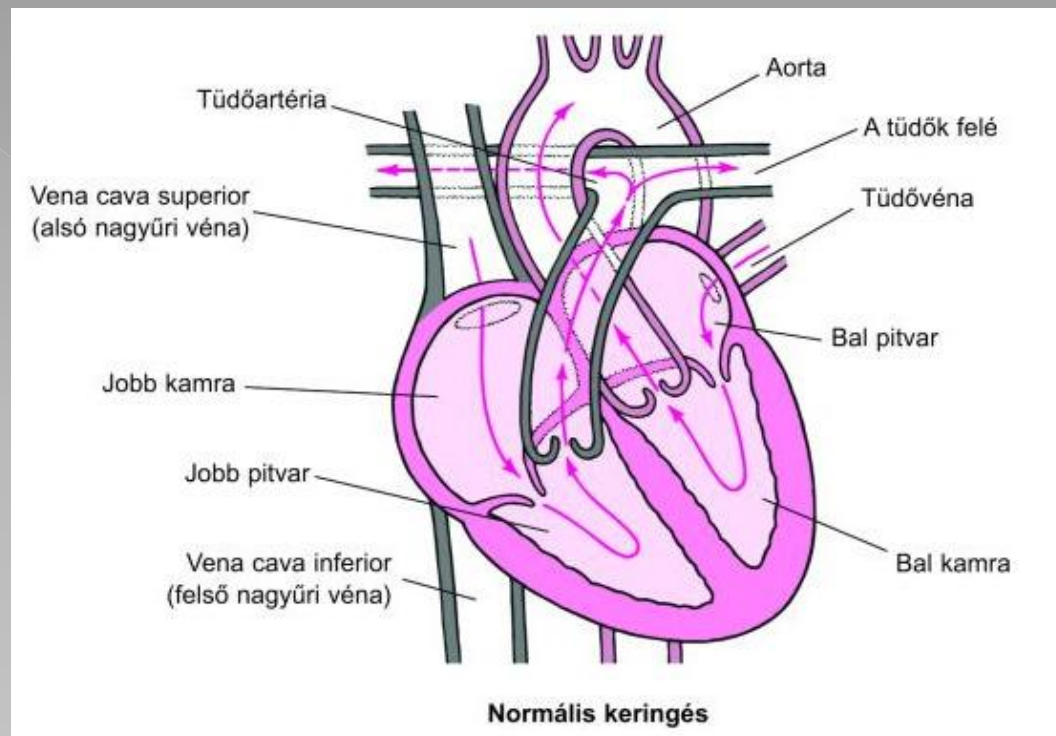

◎ A VÉR OXIGÉN JAVULT

◎ PROSTIN INFÚZIÓ →

ELHAGYÁSA ILL. SZÁJON VALÓ
ADÁSA →

A VÉR OXIGÉN SZINT
KRITIKUSAN CSÖKKENT

◎ ÚJABB OPERÁCIÓ 1 HÓNAPPAL KÉSŐBB
(2.)

(BALOLDALI GORETEX-ANASTOMOSIS)
(1987 04. 01.)

◎ 1987 04. 13. HAZA VIHETTEK

◉ FÁRADÉKONYSÁG

◉ FÁRADSÁG -> KÉK SZÁJ ÉS UJJAK

◉ NEM TORNÁZHATTAM

◉ 6 ÉVESEN ÚJABB MŰTÉT (3.)
(TELJES RECONSTRUCTIO
/HOMOGRAFT/)
(1993)

- ◎ **ÁLTALÁNOS ISKOLA**
- ◎ **SZINTÉN SZÍVBETEG OSZTÁLYTÁRS ->
MÁR NEM VOLTAM EGYEDÜL 😊**
- ◎ **GYAKRAN VOLTAM BETEG (TÉLEN
LEGINKÁBB)**
- ◎ **10 ÉVESEN ÚJABB MŰTÉT (4.)
(HOMOGRAFT CSERE) (1997)**

- ◎ GIMNÁZIUM
- ◎ SZÍVBETEG BARÁTNŐM HALÁLA
- ◎ ÚJ ISKOLA (LEVELEZŐ GIMNÁZIUM)
- ◎ 18 ÉVESEN ÚJABB MŰTÉT (5.)
(HOMOGRAFT CSERE) (2005 03. 03.)
- ◎ 2 NAPPAL KÉSŐBB ÉR MŰTÉT
(EMBOLECTIOMA, ÉR RECONSTRUCTIO V.
SPAHEA INTERPOSITIUMMAL) (2005 03. 05.)

◎ **LÁBADOZÁS APRÓ ÖRÖMEI ☺**

◎ **3 HÉT UTÁN HAZAMEHETTEM**

◎ **2 HÓNAP UTÁN ÚJRA AZ ISKOLÁBAN**

◎ **1 ÉVVEL KÉSŐBB ÉRETTSÉGI**

◎ **SZAKKÉPZŐ:**

➤ **GYÓGYPEDAGÓGIAI ASSZISZTENS**

➤ **GYERMEKOTTHONI ASSZISZTENS**

➤ **KISGYERMEKGONDOZÓ -NEVELŐ**

◎ **DEBRECENI EGYETEM:**
SZOCIÁLIS MUNKA SZAK (LEVELEZŐ)

◎ ***„Á MEGPRÓBÁLTATÁS OLYAN, MINT AZ
ERŐS SZÉL. MINDENT LETÉP RÓLUNK, AMI
LETÉPHEŐ, TEHÁT OLYANNAK LÁTJUK
MAGUNKAT, AMILYENEK ISTEN
MEGTEREMTETT.”***

(ARTHUR GOLDEN)